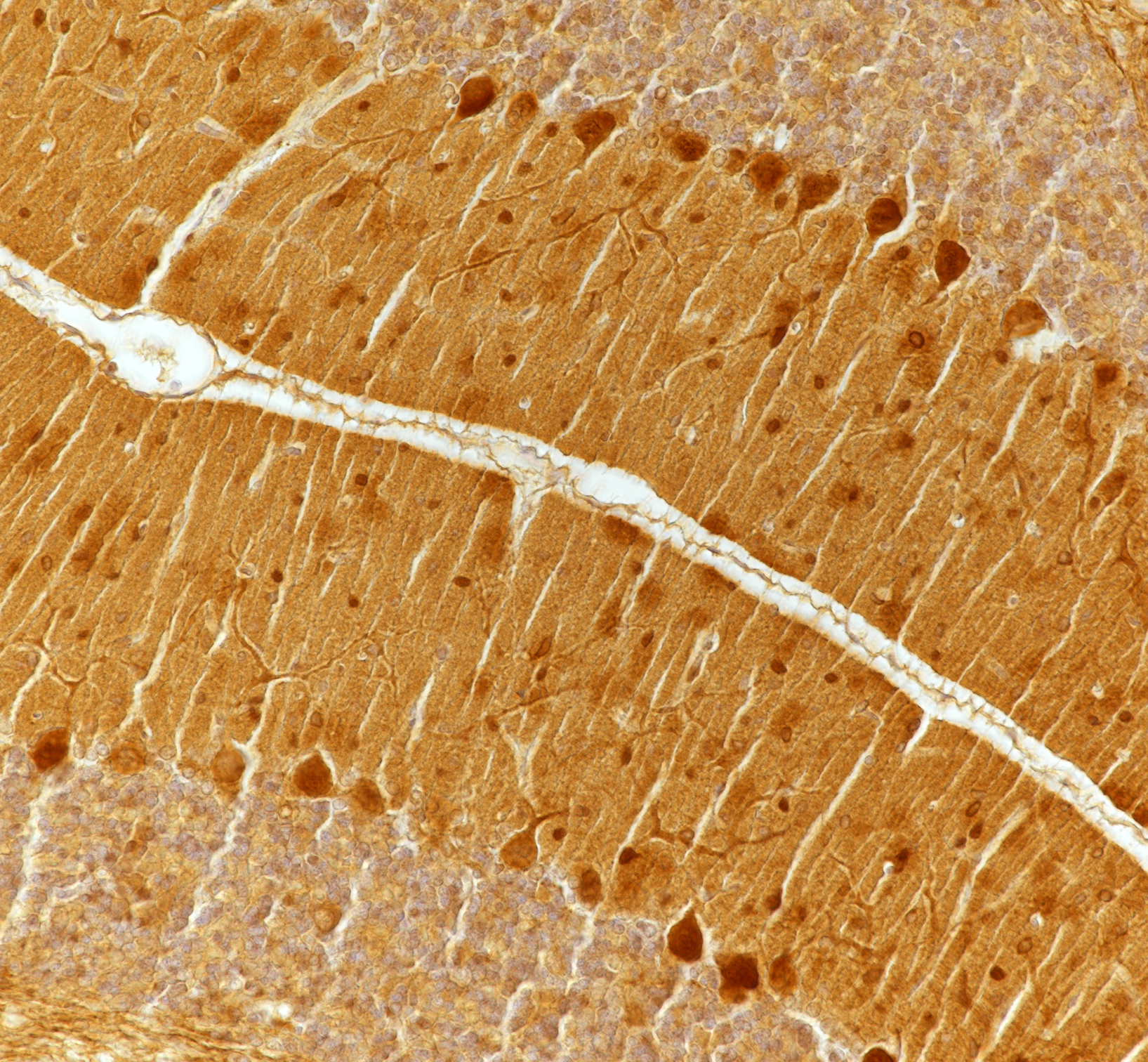


Células de Purkinje parvalbúmina positivas mediante inmunohistoquímica en corteza de cerebelo de rato.

Autor: David Blanco Remesar

Servizos: Histoloxía e Microscopia

Luns	Martes	Mércores	Xoves	Venres	Sábado	Domingo
26	27	28	29	30	1	2
3	4	5	6	7	8	9
10	11 San Bieito (Pontevedra)	12	13	14	15	16
17	18	19	20	21	22	23
24	25 Día Nacional de Galicia	26	27	28	29	30
31	1	2	3	4	5	6